心膜中皮腫（犬）

- ▶ チワワ、12歳、♂
- ▶ 主訴：咳をする、睡眠中に呼吸がとまる
- ▶ 臨床症状：発咳、心雑音、不整脈
- ▶ 診断：心膜中皮腫（他院にて）
- ▶ 経過
 - ・2016/11/14：他院にて心膜切除
 - ・2017/1/23：当院にて、CAT療法開始
 - ⇒QOL向上および飼い主様が抗がん剤の使用を希望しなかったためCAT治療を実施
 - ・計4回のCAT投与を実施：平均CAT投与量 20.76×10^7 cells
 - ・投与日：2017/1/23、2/13、2/27、3/20
 - ・併用治療：インタードック（1万単位/kg、1日おき（2016/12/22～2017/1/7）、
2日おき（～2017/1/22）、週1回（2017/1/22～2017/2/5））
リンパクトデルタブ（1日1粒、（2016/12/9～2017/5頃））
 - ・2017/5/18：死亡

心膜中皮腫（犬）



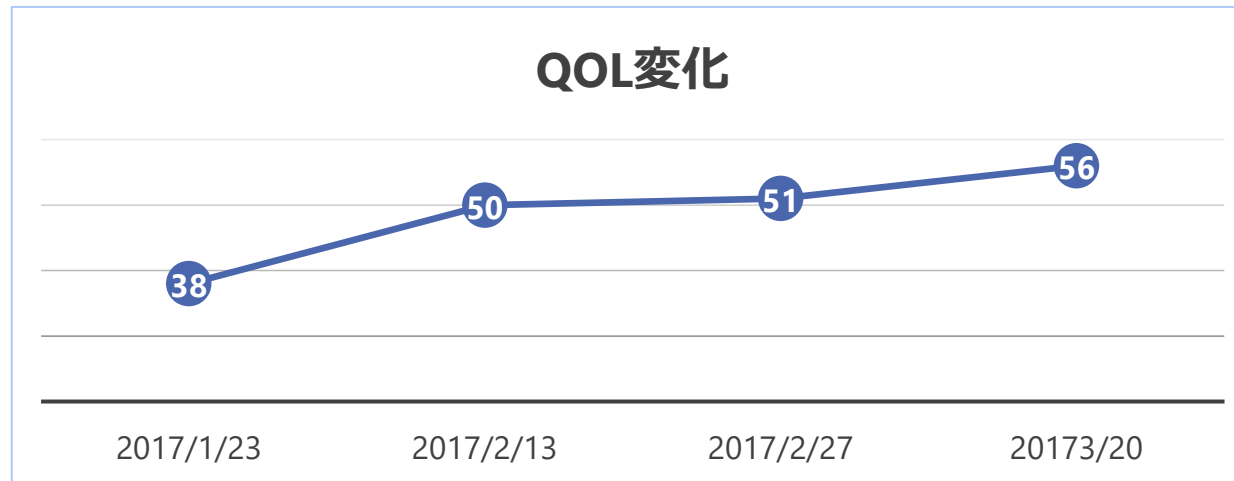

▶ 獣医師コメント

- 全体的にリンパ球の増殖具合が良くなかった
- リンパ球の増殖が良くなかった原因として、採血時のリンパ球数が少なかった点が考えられる
- 発咳は治まらなかったが、全体的なQOLの向上は認められた
- 飼い主さまの希望により4回のみのCAT療法を実施したが、患者自身の体調のさらなる改善がみられれば継続した投与も提案しやすかった